



Alexis LACOUT

Femme de 33 ans

Pneumonectomie droite pour un carcinome
épidermoïde



Dyspnée, syndrome bronchique ++





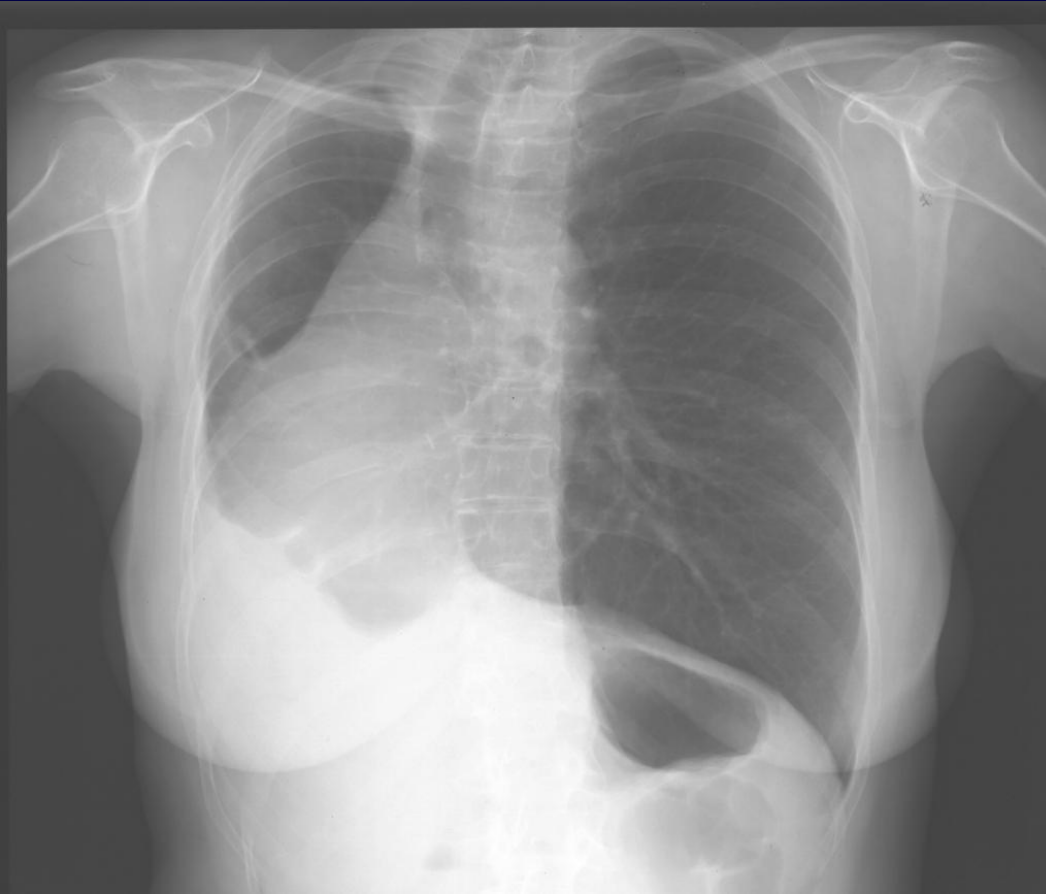

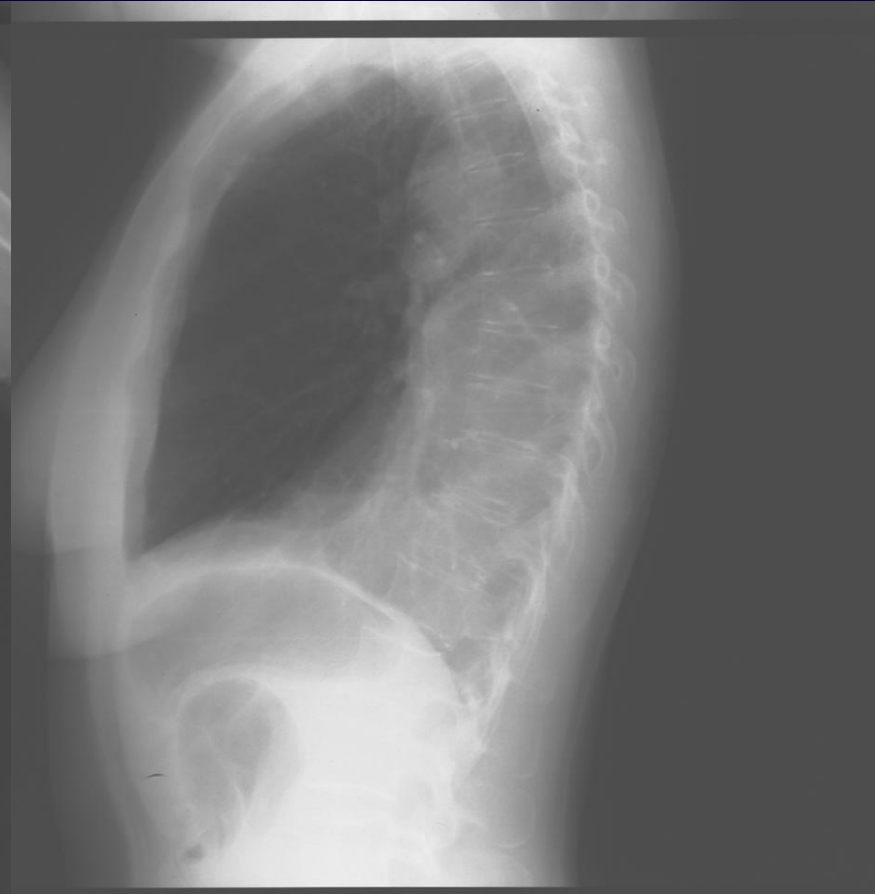

Taille de l'image : 512 x 512
Taille de la vue : 552 x 551
NF : -444 LF : 1441

A

THX (49 y , 46 y)
.AX+HR PACS-Thorax+Hx - IV
48563
2988

Taille de l'image : 512 x 512
Taille de la vue : 552 x 551
NF : -444 LF : 1441

A

THX (49 y , 46 y)
.AX+HR PACS-Thorax+Hx - IV
48563
2988



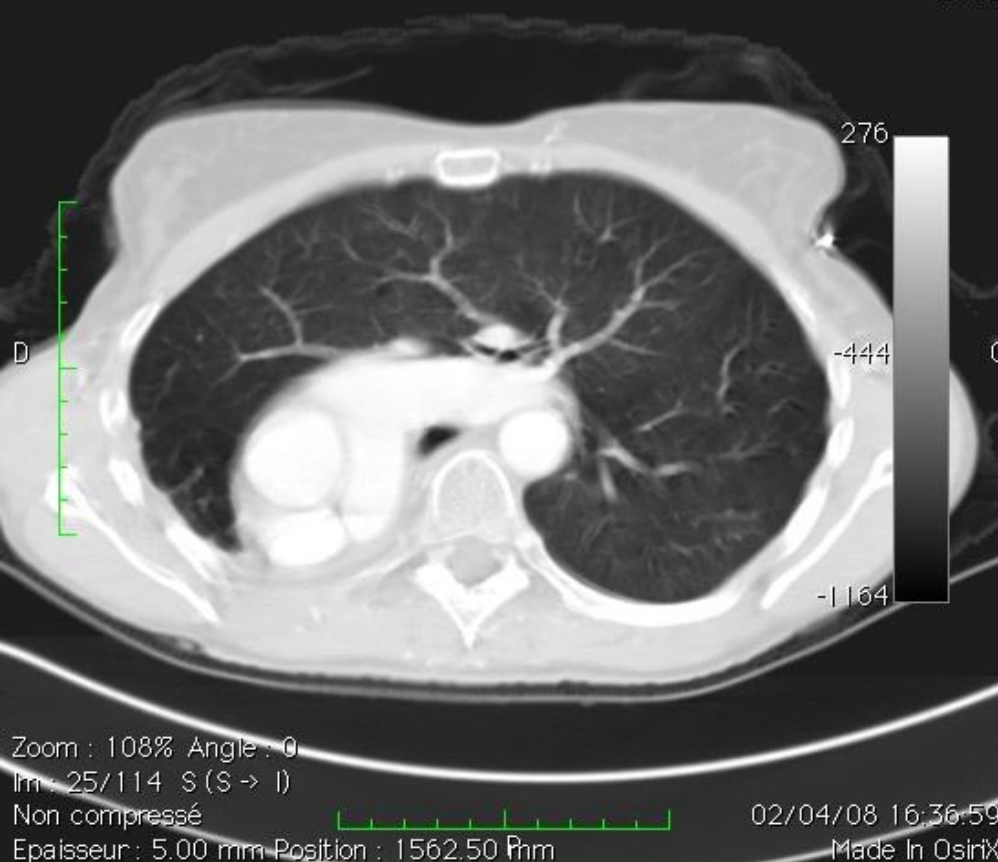

Zoom : 108% Angle : 0
Im : 25/114 S (S -> I)
Non compressé
Epaisseur : 5.00 mm Position : 1562.50 Pmm

02/04/08 16:36:59
Made In OsiriX



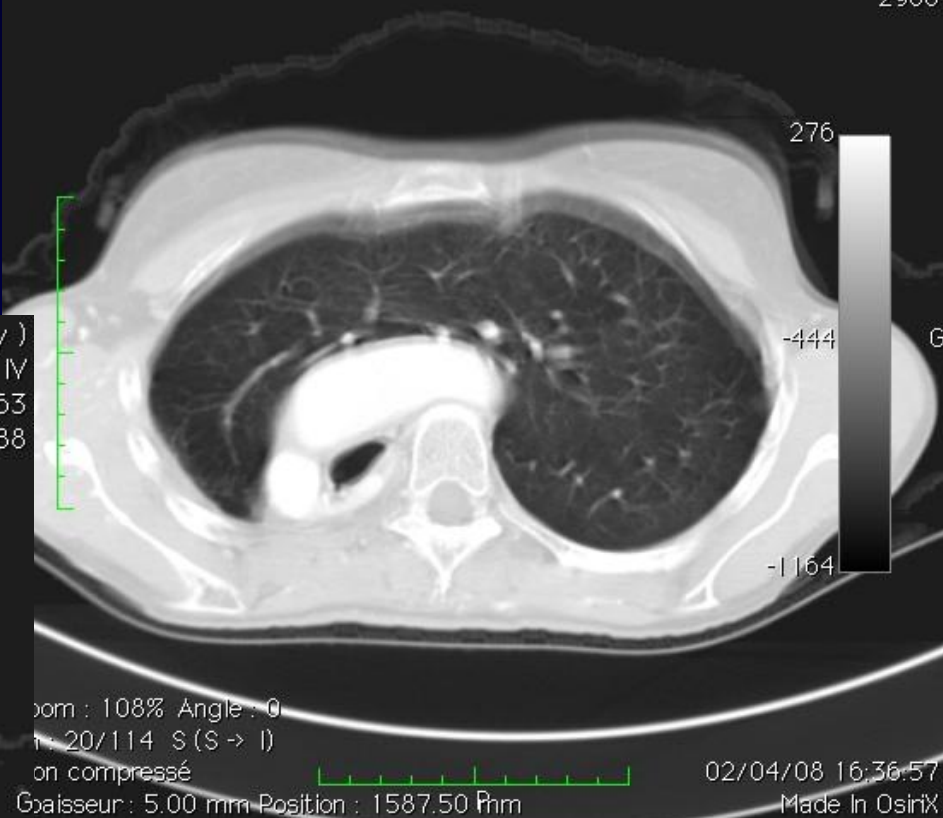

Zoom : 108% Angle : 0
Im : 20/114 S (S -> I)
Non compressé

Epaisseur : 5.00 mm Position : 1587.50 Pmm

02/04/08 16:36:57
Made In OsiriX



Taille de l'image : 512 x 512
Taille de la vue : 552 x 551
NF : -444 LF : 1441

A

THX (49 y , 46 y)
.AX+HR PACS-Thorax+Hx — IV
48563
2988



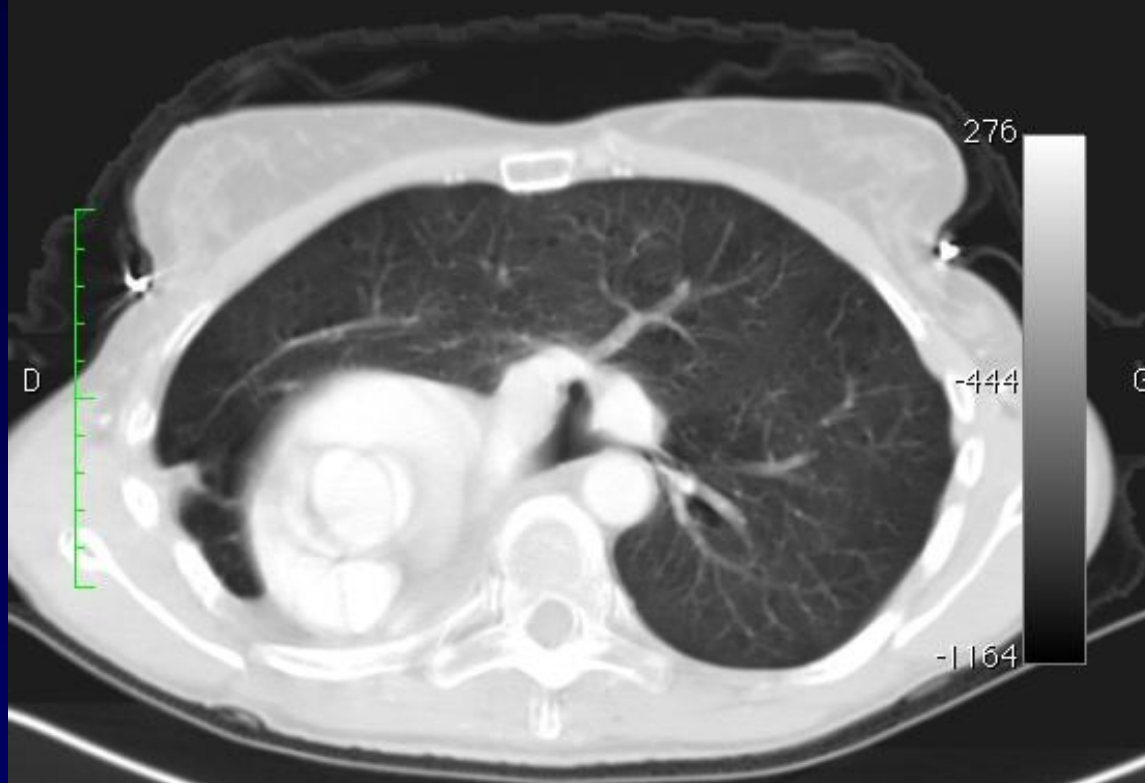

Zoom : 108% Angle : 0

Im : 27/114 S (S -> I)

Non compressé

Epaisseur : 5.00 mm Position : 1552.50 Pmm

02/04/08 16:36:59

Made In OsiriX

Taille de l'image : 512 x 512
Taille de la vue : 552 x 551
NF : -444 LF : 1441

A

THX (49 y , 46 y)
.AX-HR PACS-Thorax-Hx - IV
48563
2988



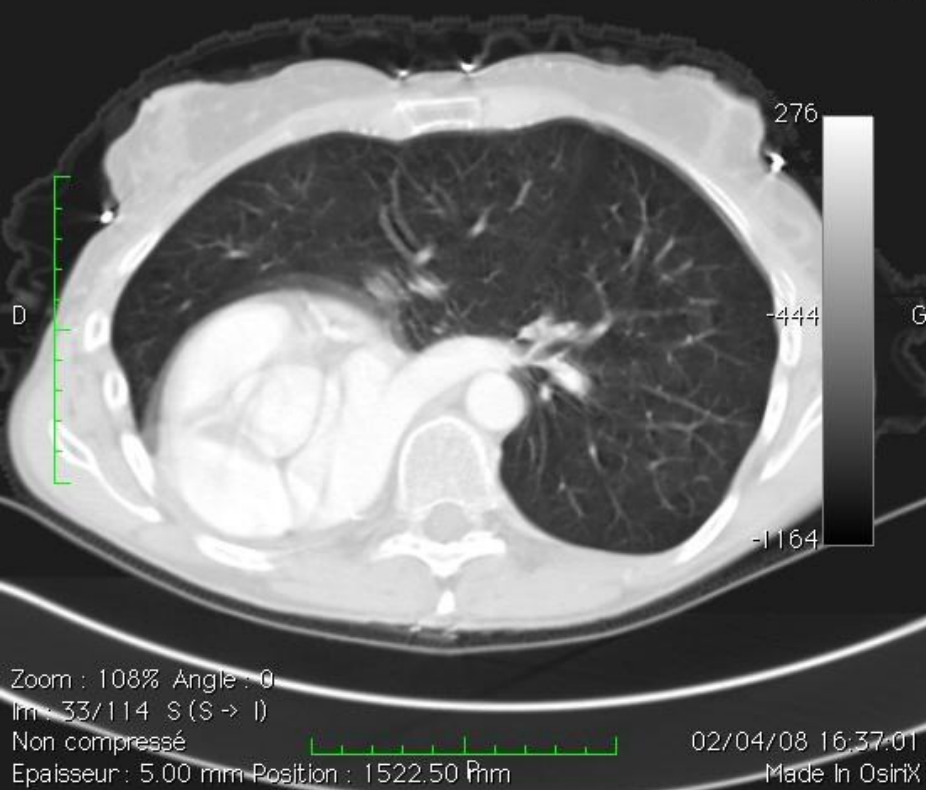

Taille de l'image : 512 x 512
Taille de la vue : 552 x 551
F : -444 LF : 1441

A

THX (49 y , 46 y)
.AX-HR PACS-Thorax-Hx - IV
48563
2988





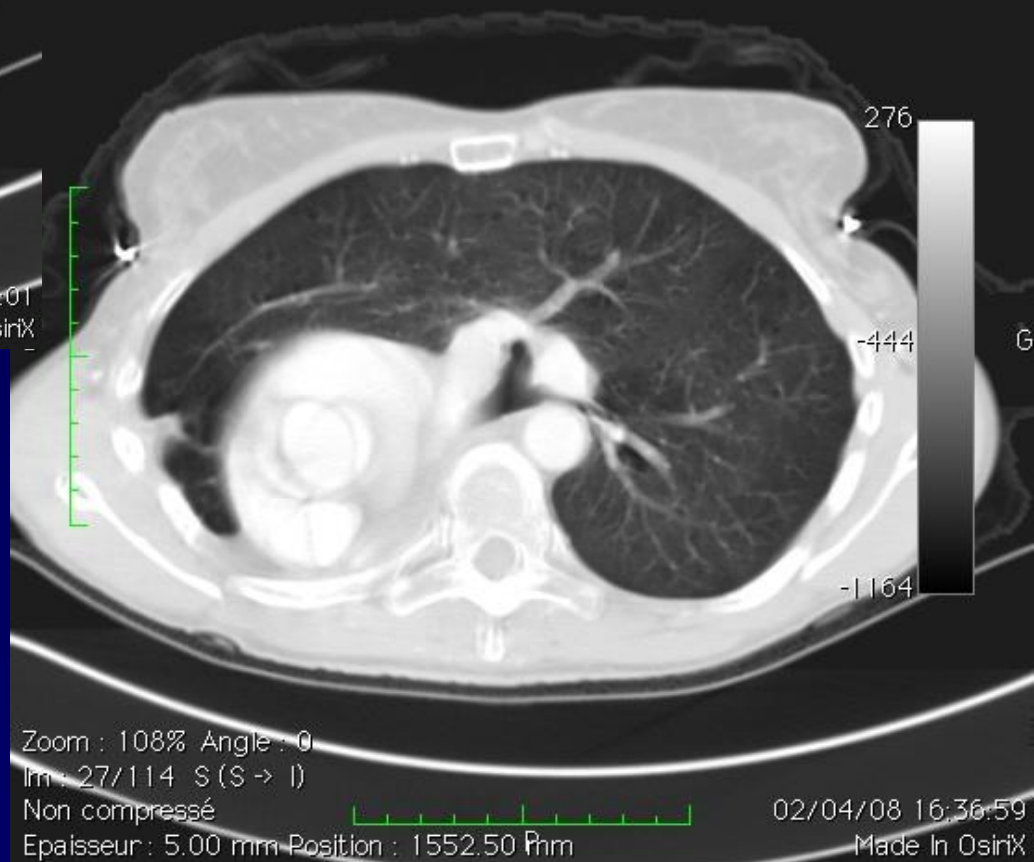

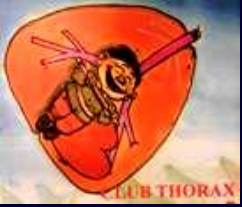

Le syndrome post pneumonectomie

- Complication rare des pneumonectomies (D++)
- Prédominante chez l'enfant et femme jeune (plus grande élasticité et compliance)
- Dyspnée, wheezing , infections itératives
- Signes TDM : expansion majeure vers la droite du poumon gauche, translation et rotation du médiastin , trachée post et paravertébrale droite, étirement et compression contre le rachis de la BPG et contre l'Ao de la lobaire inf. g